



Figure 1 : Scanner des sinus, coupes axiales en fenêtre osseuse.

De l'ORL à la sénologie - Par le Dr Stéphanie Cohen-Zarade

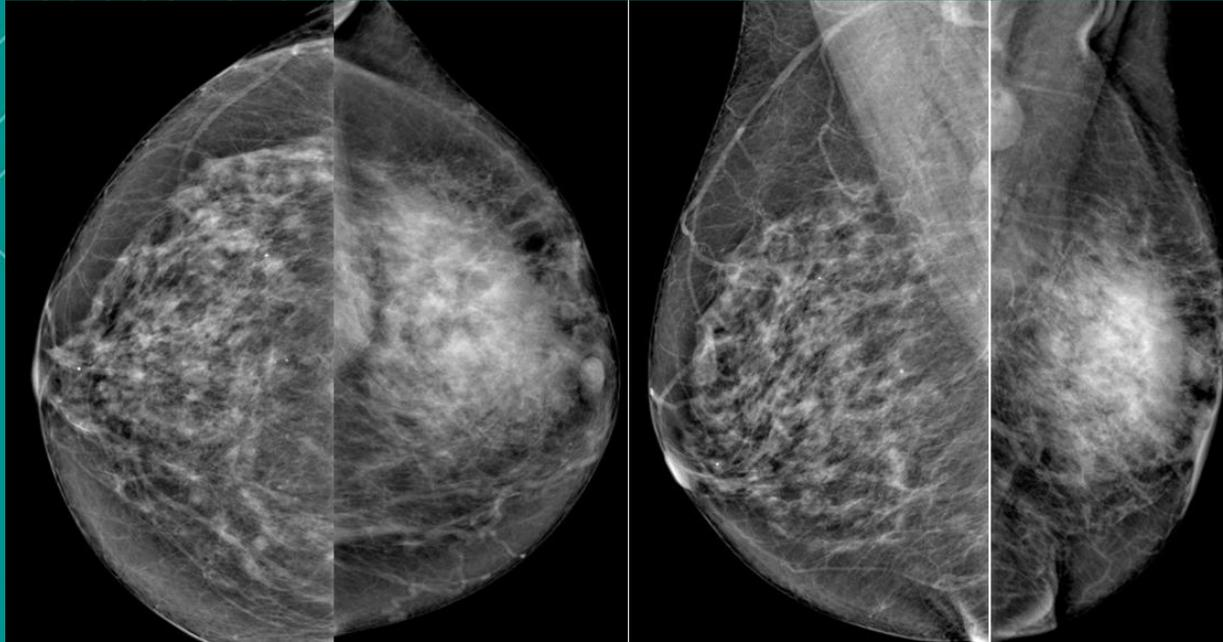

Figure 2 : Mammographie bilatérale.

De l'ORL à la sénologie - Par le Dr Stéphanie Cohen-Zarade

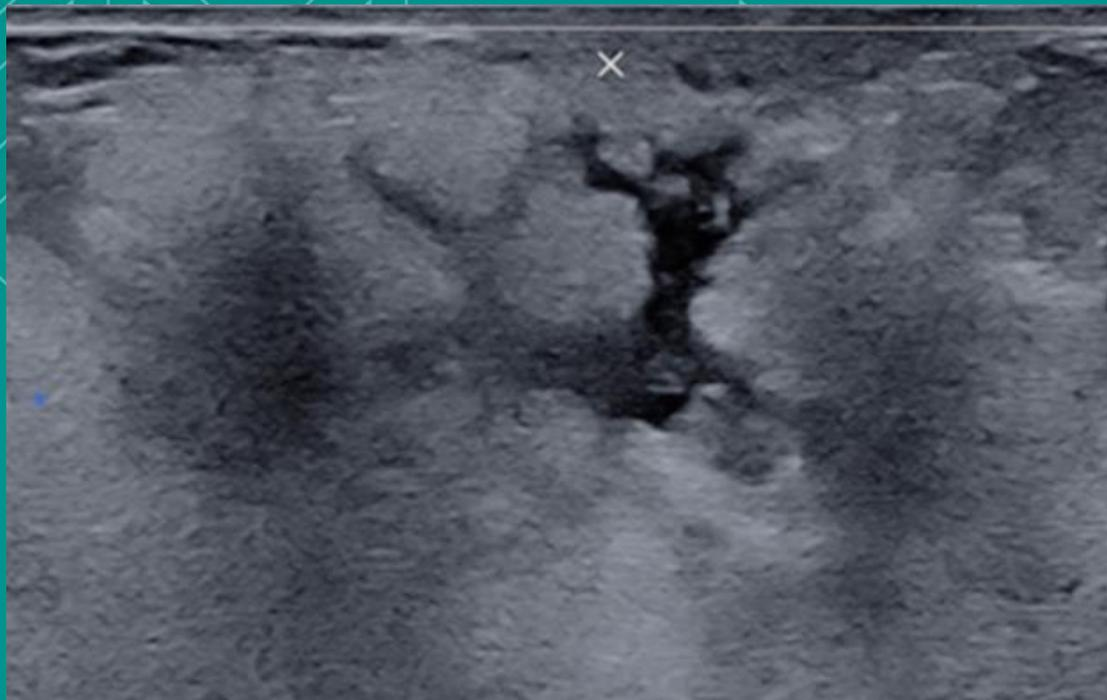

Figure 3 : Coupe d'échographie du sein gauche.

De l'ORL à la sénologie - *Par le Dr Stéphanie Cohen-Zarade*

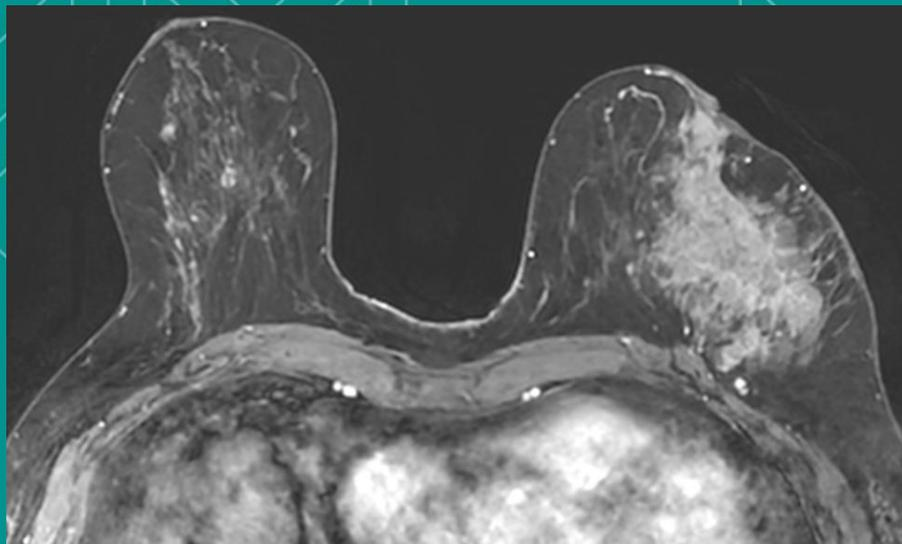

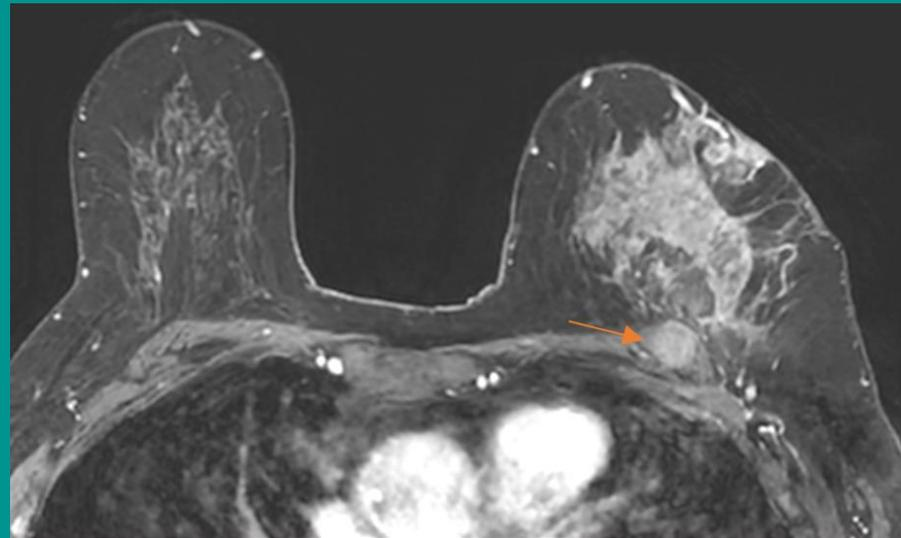

Figure 4 : IRM mammaire séquence 3D T1 après injection (à deux minutes), coupes axiales.

De l'ORL à la sénologie - Par le Dr Stéphanie Cohen-Zarade



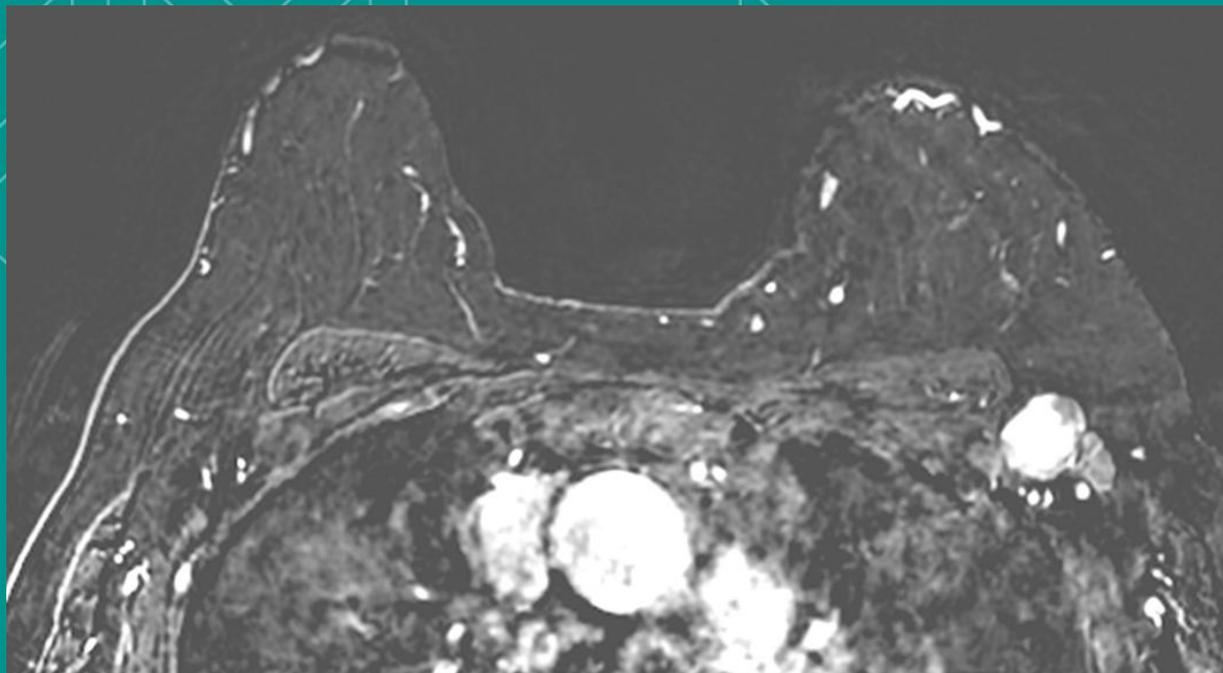

*Figure 4 : IRM mammaire séquence 3D T1 après injection (à deux minutes), coupes axiales.*

De l'ORL à la sénologie - *Par le Dr Stéphanie Cohen-Zarade*