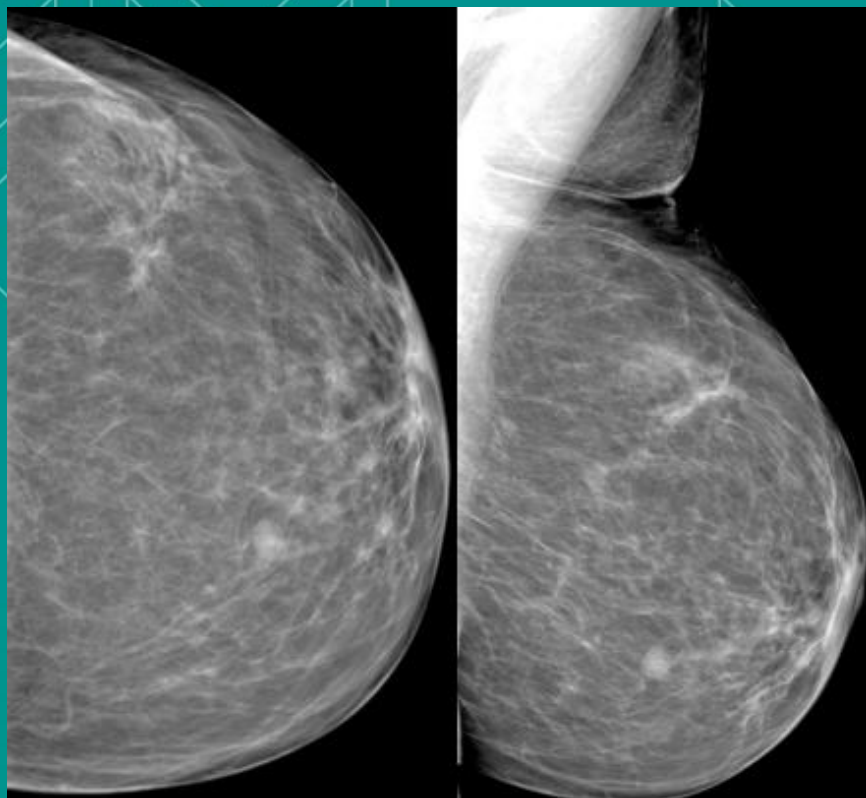




**Figure 1** - Mammographie gauche face et oblique : masse arrondie de contours nets, inféro-interne, apparue. A noter les remaniements architecturaux post-thérapeutiques supéro-externes.

## Carcinome papillaire encapsulé

*Par le Dr Stéphanie Cohen-Zarade*

# Carcinome papillaire encapsulé

*Par le Dr Stéphanie Cohen-Zarade*

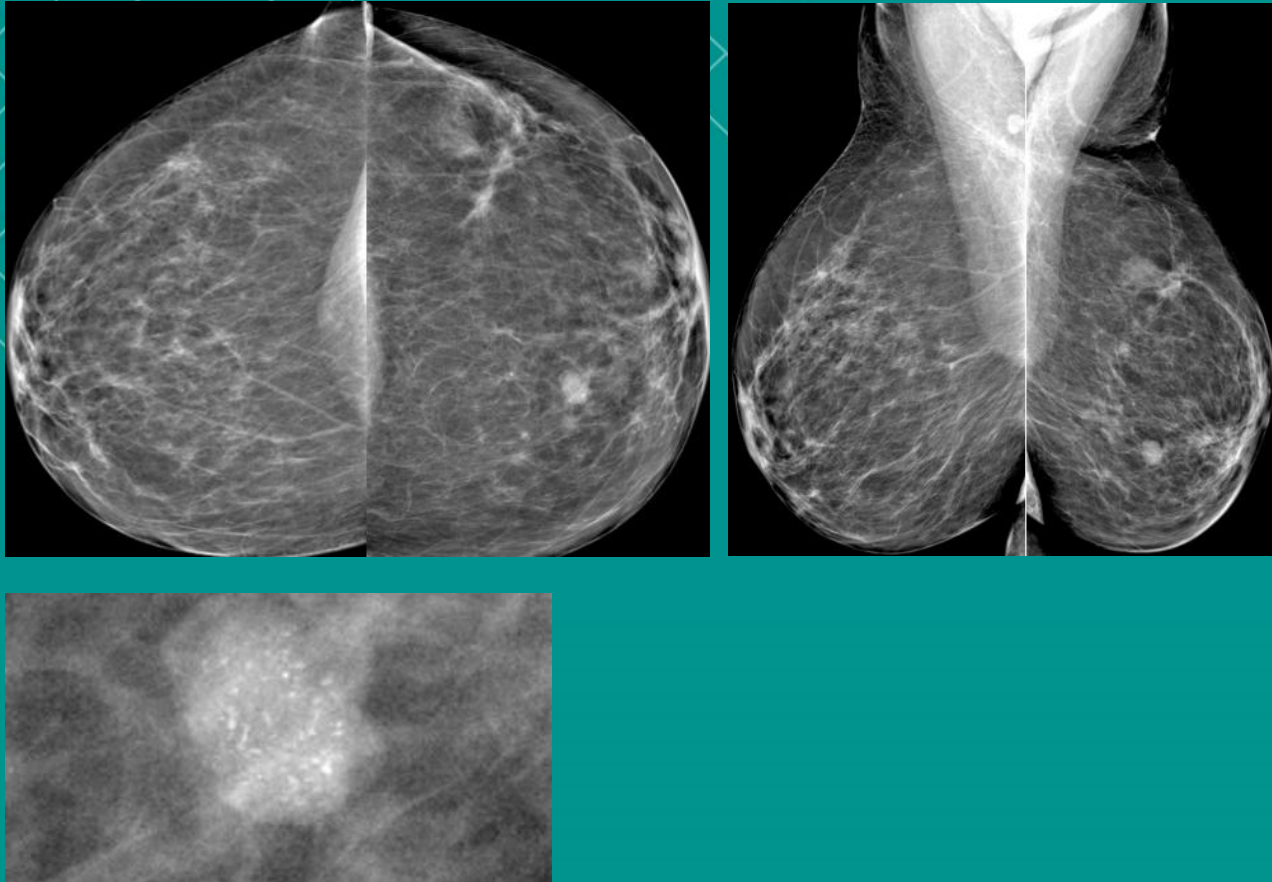

**Figure 2 -**

Mammographie bilatérale et zoom sur la lésion : la masse est stable en taille par rapport à la mammographie précédente, mais elle apparaît discrètement lobulée et des calcifications polymorphes y sont apparues.

# Carcinome papillaire encapsulé

*Par le Dr Stéphanie Cohen-Zarade*



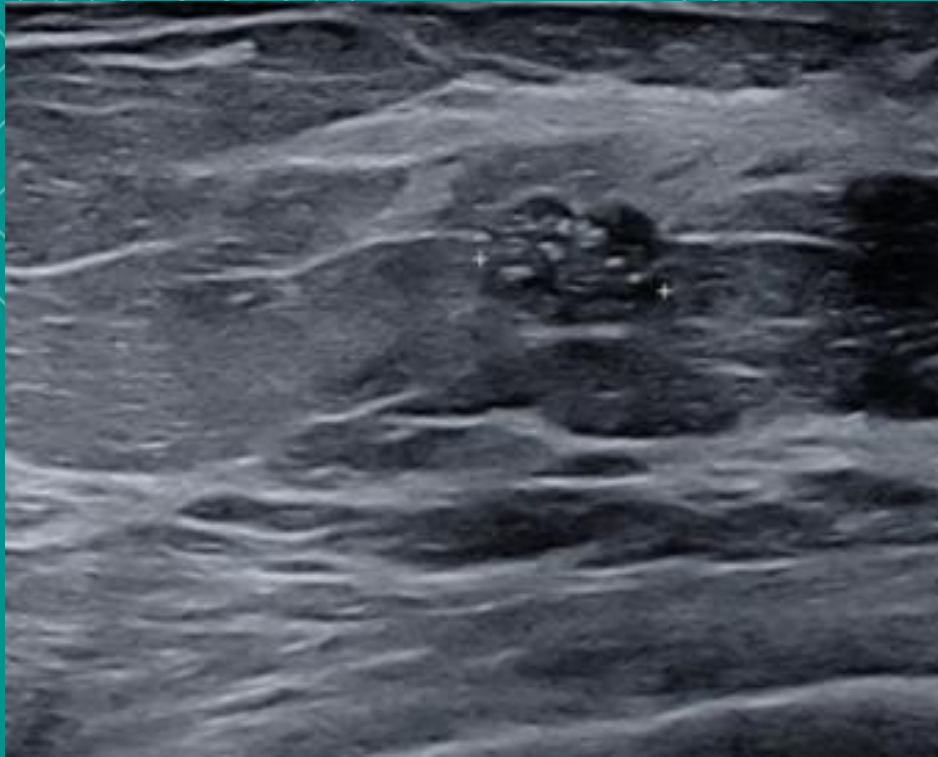

**Figure 3** - Echographie mammaire gauche. Masse hypoéchogène discrètement lobulée de grand axe horizontal avec calcifications.